

Uz.Dr. Lokman ÜSTYOL,^a
 Uz.Dr. Avni KAYA,^a
 Uz.Dr. M.Selçuk BEKTAŞ,^a
 Uz.Dr. Ayşe K. BAYRAM,^a
 Uz.Dr. M. Nuri ACAR^a

^aÇocuk Kliniği,
 Van Kadın Doğum ve
 Çocuk Hastalıkları Hastanesi, Van

Geliş Tarihi/Received: 22.05.2011
 Kabul Tarihi/Accepted: 17.11.2011

Yazışma Adresi/Correspondence:
 Uz.Dr. Avni KAYA
 Van Kadın Doğum ve
 Çocuk Hastalıkları Hastanesi,
 Çocuk Kliniği, Van
 TÜRKİYE/TURKEY
 avnikaya@gmail.com

Türkiye Klinikleri J Med Sci
2012;32(3):900

doi:10.5336/medsci.2011-24835

Copyright © 2011 by Türkiye Klinikleri

Beş yaşında kız hasta, iki hafta önce başlayan boyunda şişlik, boğaz ağrısı, baş ağrısı, halsizlik, iştahsızlık ve ateş yakınmaları ile getirildi. Hikâyesinden şehir merkezinde yaşadığı ve hayvanlar ile temas öyküsü olmadığı öğrenildi. Fizik muayenesinde genel durumu iyi, bilinç açık idi. Koltuk altı vücut ısısı 38,5°C, solunum sayısı 24/dakika, kalp tepe atımı 98/dakika idi. Orofarinks ve tonsiller hiperemik idi. Boynun sağ tarafında submandibuler-subaurikular bölgede 2,5x2 cm büyüklüğünde, sınırları düzensiz lenfadenopati ile sağda ön servikal bölgede en büyüğü 3x1 cm ebadında, birden çok ve palpasyonla hassas, çevresi ödemli lenfadenopatileri mevcuttu. Ciltte ülsere lezyona rastlanmadı (Resim 1). Karın muayenesinde organomegali saptanmadı. Diğer sistem muayeneleri doğaldı. Tam kan sayımı, serum elektrolitleri, karaciğer ve böbrek fonksiyon testleri normal idi. Eritrosit sedimentasyon hızı 92 mm/s ve C-reaktif protein değeri 28 mg/L idi. Wright aglütinasyonu ve Grubel-Widal testleri negatifti. Akciğer grafisinde patoloji saptanmadı. Ultrasonografide boynun sağında submandibuler-subaurikular bölgede, çevre yağ doku ekosunda 25x17 mm boyutunda kistik alanlar içeren hipoekoik heterojen nodüler alanlar ve sağda ön servikal bölgede en büyüğü 34x12 mm ebadında, konglomerasyon oluşturan çok sayıda lenf düğümü görüldü. Boğaz kültürü alınarak intravenöz sefazolin, amikasin ve metronidazol başlandı. Takiplerde lenfadenopatilerde gerileme olmadı. Tedavinin beşinci gününde ciltte yaygın makülopapüler deri döküntüsü saptandı.



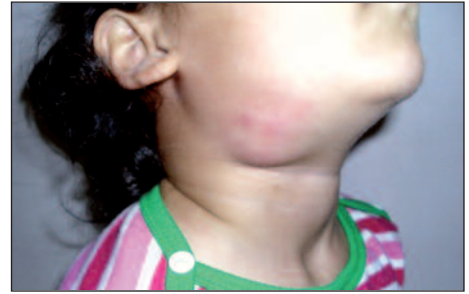

RESİM 1: Boynun sağ tarafında multipl ve palpasyonla hassas, çevresi ödemli lenfadenopatiler.
 (Renkli hali için Bkz. <http://kardiyoloji.ozel.turkiyeklinikleri.com/>)